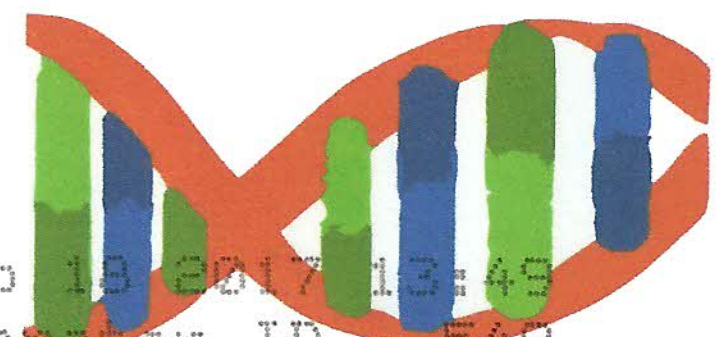




Laboratorio Computarizado de Análisis Clínicos

Q.F.B. Luis Carlos Ramírez O.
Centro Médico Sierra

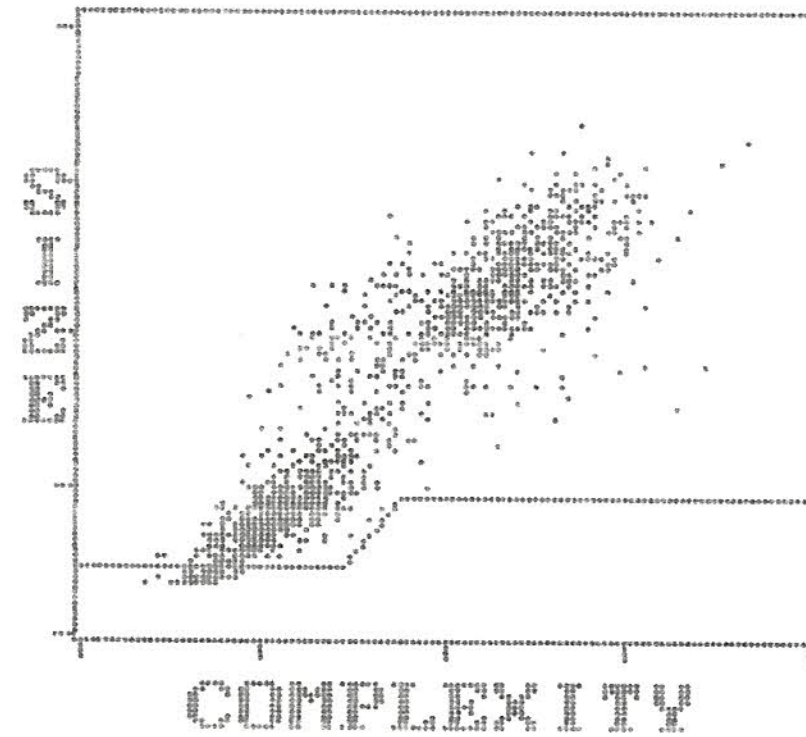
Certificado por el Consejo Estatal para la Acreditación Y Certificación Profesional No. CECAP-00030

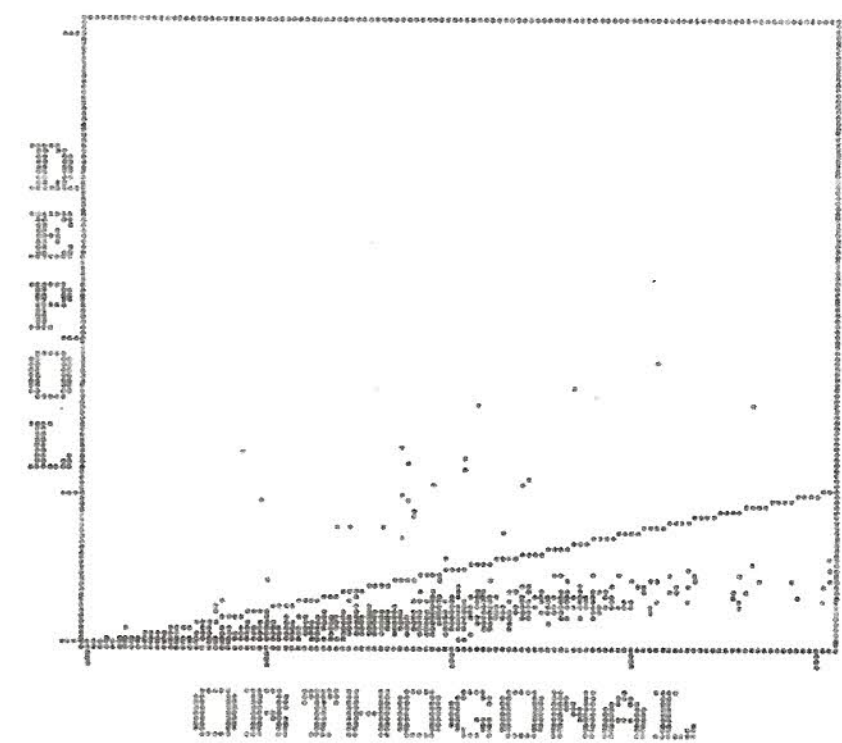
Specimen ID 240
Patient JESUS A PAREDES
Sex M DOB
Dr LOUST
Param: 1 Limits: 1

Feb 18 2017 13:49
Operator ID 549
Sequence # 6647

SUSPECT

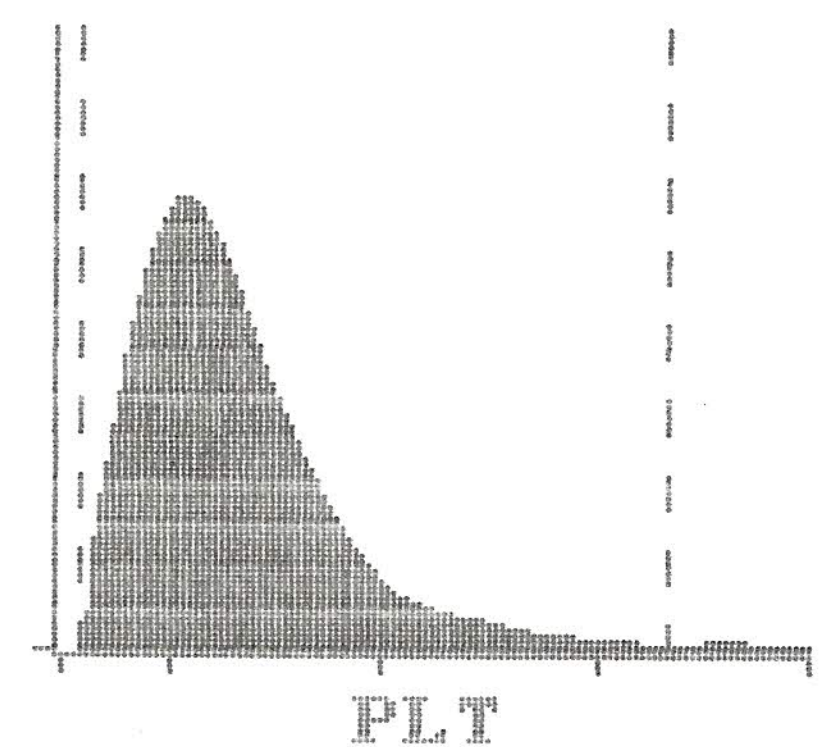
WBC:	7.7	K/uL		
NEU:	4.0	52.6	%N	
LYM:	2.9	37.6	%L	
MONO:	0.4	5.8	%M	NRBC
EOS:	0.1	1.3	%E	
BASO:	0.2	2.8	%B	





RBC:	5.35	M/uL
HGB:	15.6	g/dL
HCT:	48.2	%
MCV:	90.0	fL
MCH:	29.2	pg
MCHC:	32.4	g/dL
RDW:	13.5	%





PLT:	210.	K/uL
MPV:	7.9	fL

PATIENT LIMITS SET 1

WBC:	4.5-11.0		RBC:	4.00-6.10	PLT:	150.-450.
NEU:	2.5-45.0	7.0-75.0 %N	HGB:	13.0-17.0	MPV:	7.4-10.4
LYM:	1.5-23.0	4.5-45.0 %L	HCT:	40.0-50.0		
MONO:	0.0- 2.0	2.0- 9.0 %M	MCV:	80.0-99.0		
EOS:	0.0- 1.2	0.4- 4.0 %E	MCH:	26.0-34.0		
BASO:	0.0- 0.2	0.2- 1.0 %B	MCHC:	32.0-36.0		
			RDW:	11.5-14.5		

Miembro del Colegio de Químicos de Chih. Miembro de la ambc
V. Guerrero #755 * Tel. (625) 581-55-58 * Cd. Cuauhtémoc, Chih.
E-mail: qfblucaronti@yahoo.com.mx





Nombre : JESUS A PAREDES PAREDES

Sexo : M

Fecha 18/02/2017

Nombre del doctor LOUSTAUNAU

	Valor	Valor De Referencia	Unidades	Nota
TIPO Y RH				
GRUPO	" A "	SR	SU	
Rh	POSITIVO	sr	su	
QUIMICA SANGUINEA				
GLUCOSA	88.0	70 - 100	mg/dl	
UREA	21.0	15.0 - 45.0	mg/dl	
CREATININA	0.80	0.6 - 1.3	mg/dl	
ACIDO URICO	6.80	2.6 - 7.5	mg/dl	
TRIGLICERIDOS				
RESULTADOS	80.0	10.0 - 150.0	mg/dl	
COLESTEROL				
RESULTADO	149.0	100 - 200	mg/dl	
EXAMEN GENERAL DE ORINA				
VOLUMEN	40 ML	INDEFINIDO		
COLOR	AMARILLO PAJA	AMARILLO PAJA		
OLOR	SUIGENERIS	SUIGENERIS		
ASPECTO	LIG TURBIO	TRANSPARENTE		
EXAMEN QUIMICO				
pH	6.0	5.0 - 6.5		
DENSIDAD	1.012	1.000 - 1.030		
PROTEINAS	NEG	NEGATIVO		
CETONAS	N EG	NEGATIVO		
BILIRRUBINAS	NEG	NEGATIVO		
HEMOGLOBINA	NEG	NEGATIVO		
NITRITOS	NEG	NEGATIVO		
UROBILINOGENO	NEG	NEGATIVO		

Q.F.B. Luis Carlos Ramírez - Centro Médico Sierra
V. Guerrero #755 • Tel. (625) 581-55-58 • Cd. Cuauhtémoc, Chih.





Nombre : JESUS A PAREDES PAREDES

Sexo : M

Fecha

Nombre del doctor 18/02/2017

LOUSTAUNAU

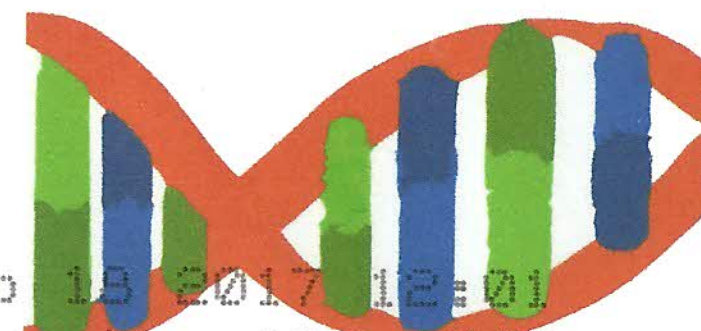
	Valor	Valor De Referencia	Unidades	Nota
SEDIMENTO URINARIO				
LEUCOCITOS	1 X C	1 - 3 X CAMPO		
ERITROCITOS	CERO	1 - 2 X CAMPO		
CELULAS	ESCASAS	ESCASAS		
BACTERIAS	ESCASAS	ESCASAS		
CRISTALES	NO SE OBS	NEGATIVO		
CILINDROS	NO SE OBS	NEGATIVO		
LEVADURAS	NO SE OBS	NEGATIVO		
TRICHOMONAS	NO SE OBS	NEGATIVO		
OPIACEOS				
RESULTADOS	NEGATIVO	NEGATIVO		
ANFETAMINAS				
RESULTADOS	NEGATIVO	NEGATIVO		
BARBITURICOS				
RESULTADOS	NEGATIVO	NEGATIVO		
CANABINOIDES				
RESULTADOS	NEGATIVO	NEGATIVO		
COCAINA				
RESULTADOS	NEGATIVO	NEGATIVO		





Laboratorio Computarizado de Análisis Clínicos

Q.F.B. Luis Carlos Ramírez O.
Centro Médico Sierra



Specimen ID 236
Patient JESUS M DOMINGUE
Sex M DOB
Dr LOUST

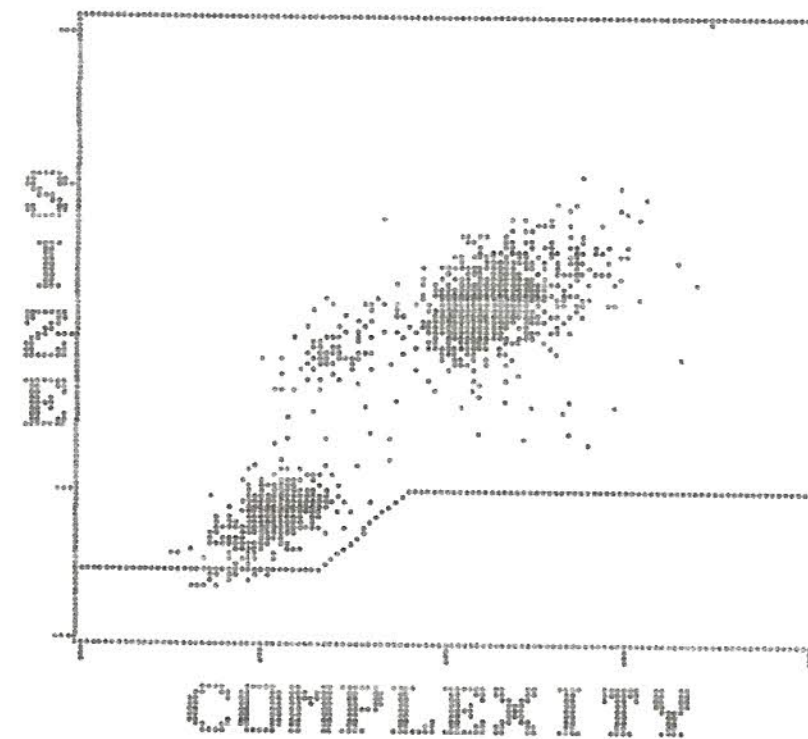
Feb 18 2017 12:01
Operator ID 549
Sequence # 6630
Open Sampler

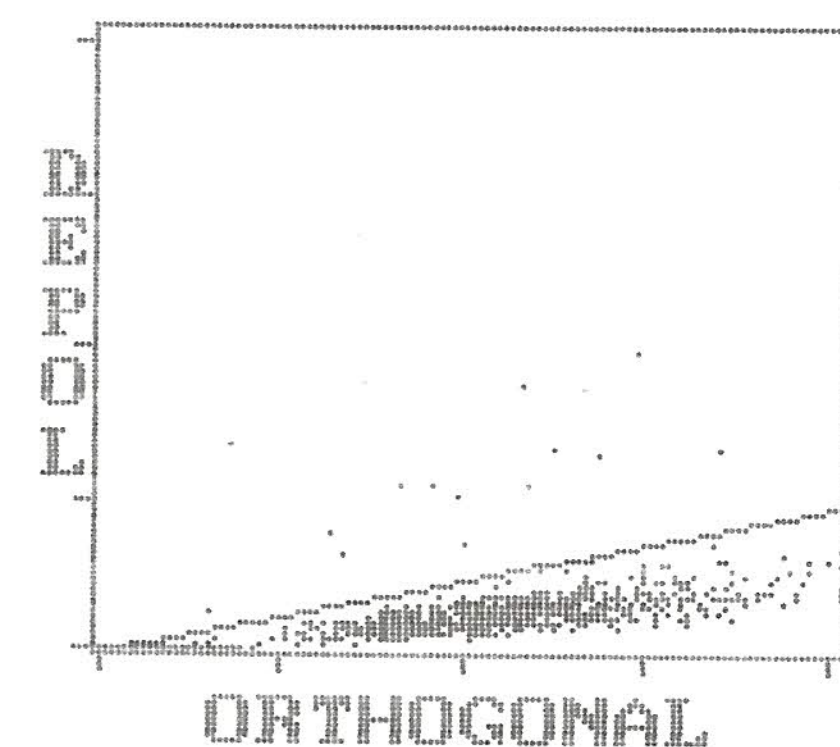
Certificado por el Consejo Estatal para la Acreditación Y Certificación Profesional No. CECAP-00030

Param: 1 Limits: 1

SUSPECT

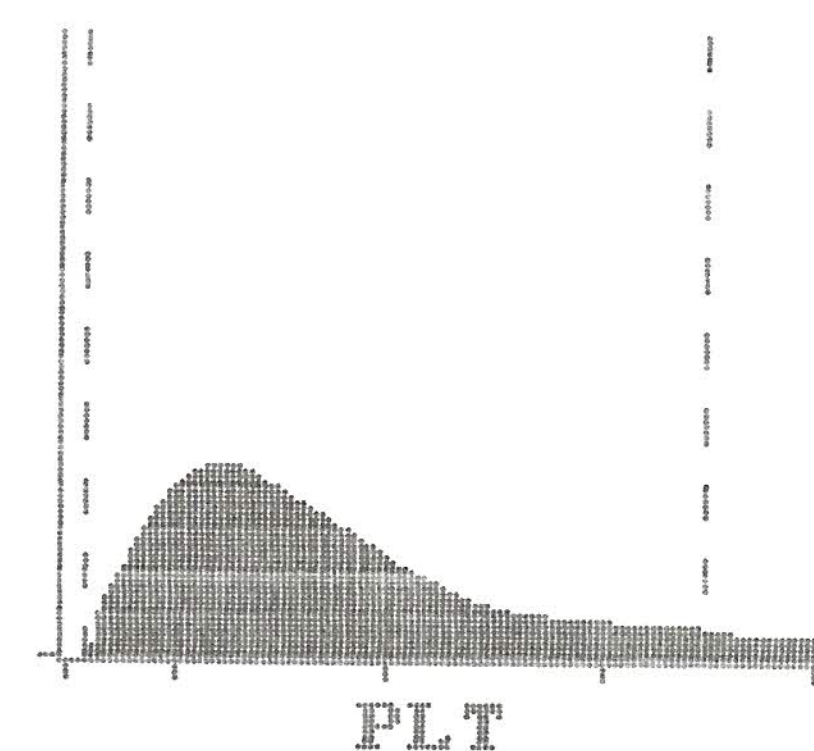
WBC:	12.1	K/uL		
NEU:	6.9	56.5	%N	BAND
LYM:	4.4	36.1	%L	VAR LYM
MONO:	0.7	6.0	%M	
EOS:	0.1	0.6	%E	
BASO:	0.1	0.8	%B	DIFF (LM)





RBC:	5.62	M/uL
HGB:	16.2	g/dL
HCT:	50.3	%
MCV:	89.5	fL
MCH:	28.8	pg
MCHC:	32.2	g/dL
RDW:	12.7	%





PLT:	159.	K/uL
MPV:	14.3	fL

PATIENT LIMITS SET 1

WBC:	4.5-11.0		RBC:	4.00-6.10	PLT:	150.-450.
NEU:	2.5-45.0	7.0-75.0 %N	HGB:	13.0-17.0	MPV:	7.4-10.4
LYM:	1.5-23.0	4.5-45.0 %L	HCT:	40.0-50.0		
MONO:	0.0- 2.0	2.0- 9.0 %M	MCV:	80.0-99.0		
EOS:	0.0- 1.2	0.4- 4.0 %E	MCH:	26.0-34.0		
BASO:	0.0- 0.2	0.2- 1.0 %B	MCHC:	32.0-36.0		
			RDW:	11.5-14.5		

Miembro del Colegio de Químicos de Chih. Miembro de la ambc
V. Guerrero #755 * Tel. (625) 581-55-58 * Cd. Cuauhtémoc, Chih.
E-mail: qfblucaronti@yahoo.com.mx





Nombre : JESUS M DOMINGUEZ VARGAS

Sexo : M

Fecha 18/02/2017

Nombre del doctor
LOUSTAUNAU

	Valor	Valor De Referencia	Unidades	Nota
TIPO Y RH				
GRUPO	" O "	SR	SU	
Rh	POSITIVO	sr	su	
QUIMICA SANGUINEA				
GLUCOSA	92.0	70 - 100	mg/dl	
UREA	28.0	15.0 - 45.0	mg/dl	
CREATININA	0.98	0.6 - 1.3	mg/dl	
ACIDO URICO	7.00	2.6 - 7.5	mg/dl	
TRIGLICERIDOS				
RESULTADOS	67.2	10.0 - 150.0	mg/dl	
COLESTEROL				
RESULTADO	147.0	100 - 200	mg/dl	
EXAMEN GENERAL DE ORINA				
VOLUMEN	40 ML	INDEFINIDO		
COLOR	AMARILLO PAJA	AMARILLO PAJA		
OLOR	SUIGENERIS	SUIGENERIS		
ASPECTO	LIG TURBIO	TRANSPARENTE		
EXAMEN QUIMICO				
pH	6.0	5.0 - 6.5		
DENSIDAD	1.012	1.000 - 1.030		
PROTEINAS	NEG	NEGATIVO		
CETONAS	N EG	NEGATIVO		
BILIRRUBINAS	NEG	NEGATIVO		
HEMOGLOBINA	NEG	NEGATIVO		
NITRITOS	NEG	NEGATIVO		
UROBILINOGENO	NEG	NEGATIVO		

Q.F.B. Luis Carlos Ramírez - Centro Médico Sierra
V. Guerrero #755 • Tel. (625) 581-55-58 • Cd. Cuauhtémoc, Chih.





Nombre : JESUS M DOMINGUEZ VARGAS

Sexo : M

Fecha 18/02/2017

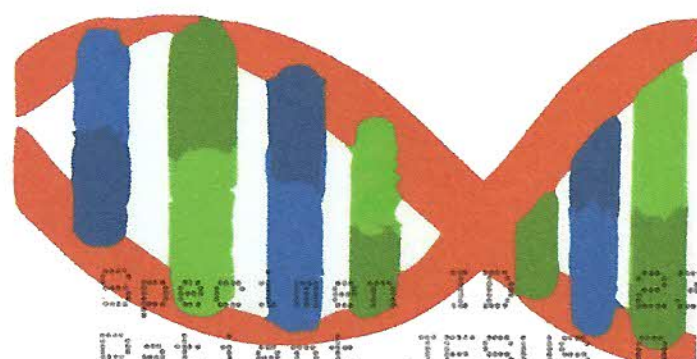
Nombre del doctor LOUSTAUNAU

	Valor	Valor De Referencia	Unidades	Nota
SEDIMENTO URINARIO				
LEUCOCITOS	1 X C	1 - 3 X CAMPO		
ERITROCITOS	CERO	1 - 2 X CAMPO		
CELULAS	ESCASAS	ESCASAS		
BACTERIAS	ESCASAS	ESCASAS		
CRISTALES	NO SE OBS	NEGATIVO		
CILINDROS	NO SE OBS	NEGATIVO		
LEVADURAS	NO SE OBS	NEGATIVO		
TRICHOMONAS	NO SE OBS	NEGATIVO		
OPIACEOS				
RESULTADOS	NEGATIVO	NEGATIVO		
ANFETAMINAS				
RESULTADOS	NEGATIVO	NEGATIVO		
BARBITURICOS				
RESULTADOS	NEGATIVO	NEGATIVO		
CANABINOIDES				
RESULTADOS	NEGATIVO	NEGATIVO		
COCAINA				
RESULTADOS	NEGATIVO	NEGATIVO		

Q.F.B. Luis Carlos Ramírez - Centro Médico Sierra

V. Guerrero #755 • Tel. (625) 581-55-58 • Cd. Cuauhtémoc, Chih.

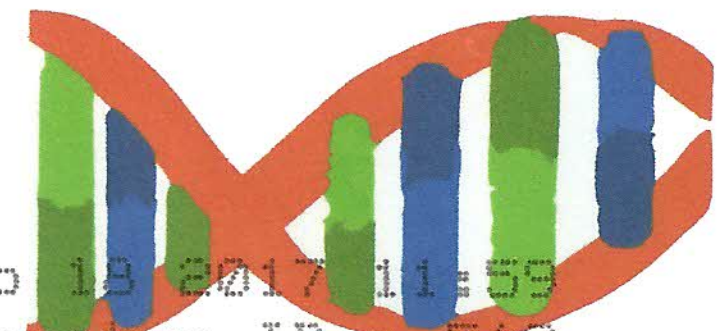




Laboratorio Computarizado de Análisis Clínicos

Q.F.B. Luis Carlos Ramírez O.

Centro Médico Sierra



Certificado por el Consejo Estatal para la Acreditación Y Certificación Profesional No. CECAP-00030

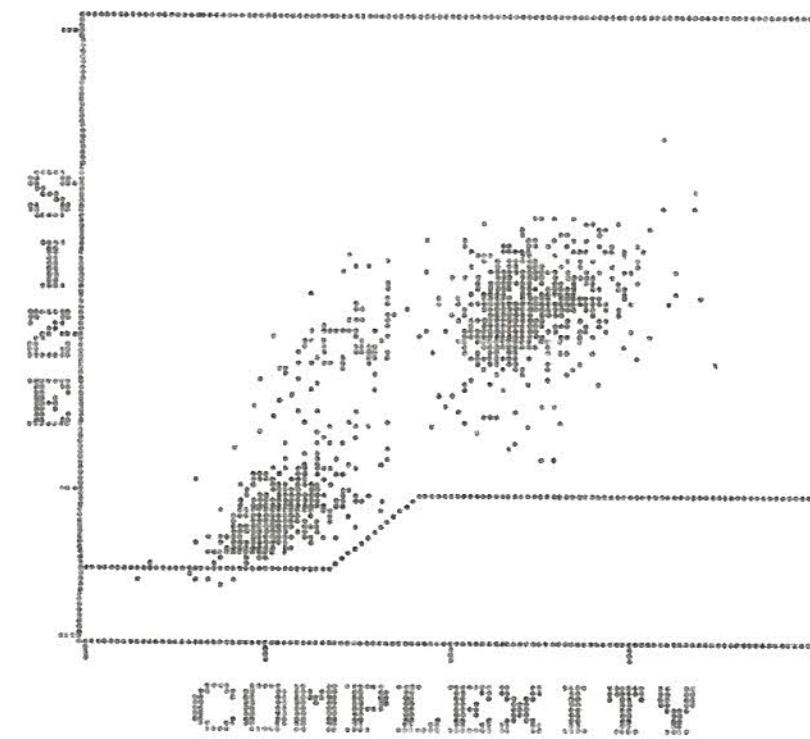
Specimen ID 235
Patient JESUS O RAMOS
Sex M DOB
Dr LOUST

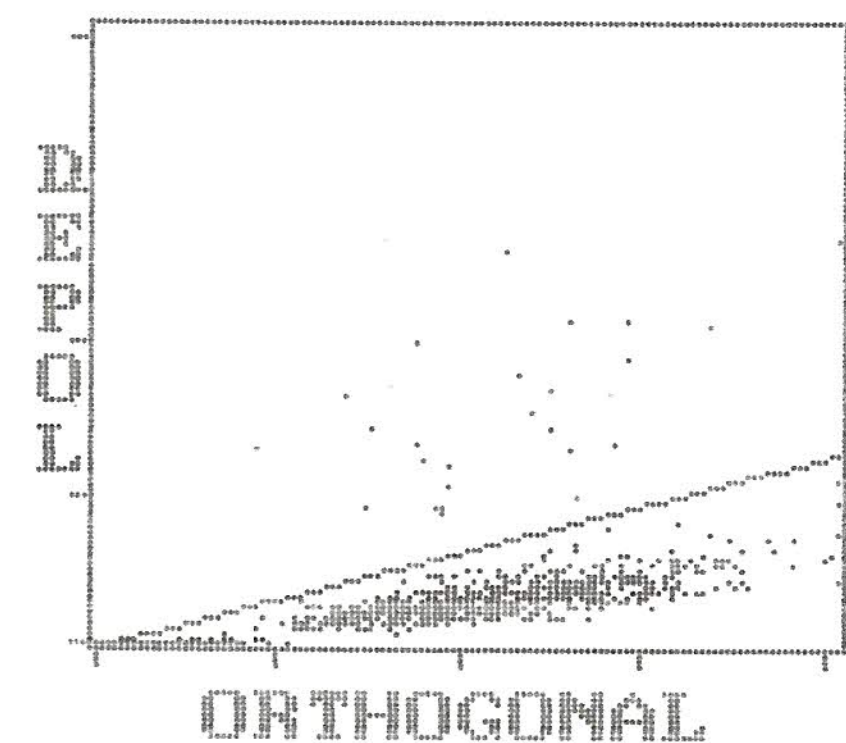
Feb 18 2017 11:59
Operator ID 549
Sequence # 6637
Open Sampler

Param: 1 Limits: 1

SUSPECT

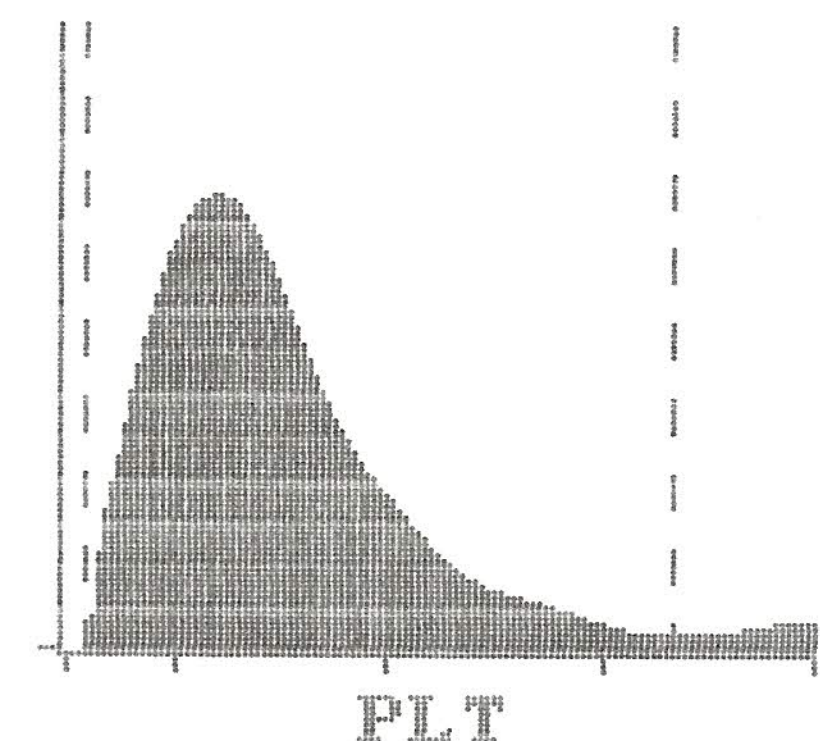
WBC:	11.3	K/uL		
NEU:	5.3	46.4	%N	
LYM:	5.2	45.8	%L	VAR LYM
MONO:	0.6	5.4	%M	
EOS:	0.2	1.6	%E	
BASO:	0.1	0.8	%B	DIFF(LM)





RBC:	5.73	M/uL
HGB:	15.3	g/dL
HCT:	47.9	%
MCV:	83.6	fL
MCH:	26.7	pg
MCHC:	31.9	g/dL
RDW:	13.7	%





PLT:	231.	K/uL
MPV:	9.8	fL

PATIENT LIMITS SET 1

WBC: 4.5-11.0			RBC: 4.00-6.10		PLT: 150.-450.
NEU: 2.5-45.0	7.0-75.0 %N		HGB: 13.0-17.0		MPV: 7.4-10.4
LYM: 1.5-23.0	4.5-45.0 %L		HCT: 40.0-50.0		
MONO: 0.0- 2.0	2.0- 9.0 %M		MCV: 80.0-99.0		
EOS: 0.0- 1.2	0.4- 4.0 %E		MCH: 26.0-34.0		
BASO: 0.0- 0.2	0.2- 1.0 %B		MCHC: 32.0-36.0		
			RDW: 11.5-14.5		

Miembro del Colegio de Químicos de Chih. Miembro de la ambc
V. Guerrero #755 * Tel. (625) 581-55-58 * Cd. Cuauhtémoc, Chih.
E-mail: qfblucaronti@yahoo.com.mx





Nombre : JESUS OMAR RAMOS SERVIN

Sexo : M

Nombre del doctor LOUSTAUNAU

Fecha 18/02/2017

	Valor	Valor De Referencia	Unidades	Nota
TIPO Y RH				
GRUPO	" O "	SR	SU	
Rh	POSITIVO	sr	su	
QUIMICA SANGUINEA				
GLUCOSA	76.0	70 - 100	mg/dl	
UREA	32.0	15.0 - 45.0	mg/dl	
CREATININA	1.00	0.6 - 1.3	mg/dl	
ACIDO URICO	7.50	2.6 - 7.5	mg/dl	
TRIGLICERIDOS				
RESULTADOS	43.4	10.0 - 150.0	mg/dl	
COLESTEROL				
RESULTADO	108.0	100 - 200	mg/dl	
EXAMEN GENERAL DE ORINA				
VOLUMEN	40 ML	INDEFINIDO		
COLOR	AMARILLO PAJA	AMARILLO PAJA		
OLOR	SUIGENERIS	SUIGENERIS		
ASPECTO	LIG TURBIO	TRANSPARENTE		
EXAMEN QUIMICO				
pH	6.0	5.0 - 6.5		
DENSIDAD	1.030	1.000 - 1.030		
PROTEINAS	NEG	NEGATIVO		
CETONAS	N EG	NEGATIVO		
BILIRRUBINAS	NEG	NEGATIVO		
HEMOGLOBINA	POSITIVO 1 +	NEGATIVO		
NITRITOS	NEG	NEGATIVO		
UROBILINOGENO	NEG	NEGATIVO		

Q.F.B. Luis Carlos Ramírez - Centro Médico Sierra
V. Guerrero #755 • Tel. (625) 581-55-58 • Cd. Cuauhtémoc, Chih.





Nombre : JESUS OMAR RAMOS SERVIN

Sexo : M

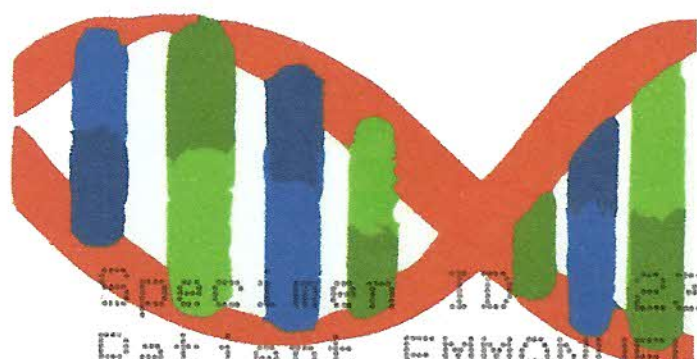
Nombre del doctor LOUSTAUNAU

Fecha 18/02/2017

	Valor	Valor De Referencia	Unidades	Nota
SEDIMENTO URINARIO				
LEUCOCITOS	2 X C	1 - 3 X CAMPO		
ERITROCITOS	1 X C	1 - 2 X CAMPO		
CELULAS	ESCASAS	ESCASAS		
BACTERIAS	ESCASAS	ESCASAS		
CRISTALES	NO SE OBS	NEGATIVO		
CILINDROS	NO SE OBS	NEGATIVO		
LEVADURAS	NO SE OBS	NEGATIVO		
TRICHOMONAS	NO SE OBS	NEGATIVO		
OPIACEOS				
RESULTADOS	NEGATIVO	NEGATIVO		
ANFETAMINAS				
RESULTADOS	NEGATIVO	NEGATIVO		
BARBITURICOS				
RESULTADOS	NEGATIVO	NEGATIVO		
CANABINOIDES				
RESULTADOS	NEGATIVO	NEGATIVO		
COCAINA				
RESULTADOS	NEGATIVO	NEGATIVO		

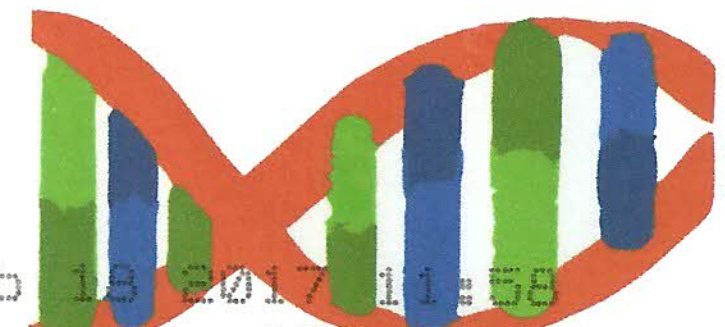
Q.F.B. Luis Carlos Ramírez - Centro Médico Sierra
V. Guerrero #755 • Tel. (625) 581-55-58 • Cd. Cuauhtémoc, Chih.





Laboratorio Computarizado de Análisis Clínicos

Q.F.B. Luis Carlos Ramírez O.
Centro Médico Sierra

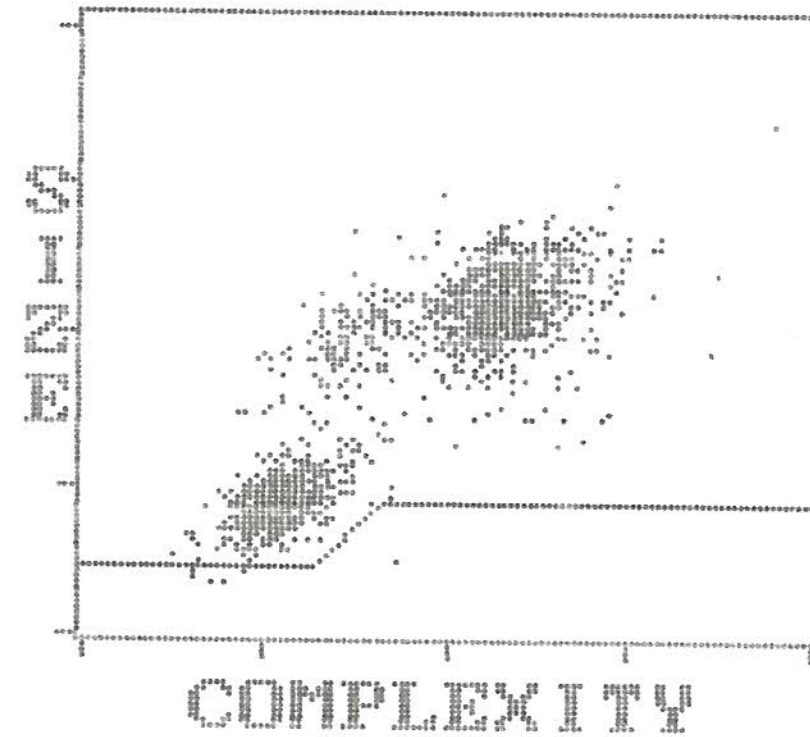


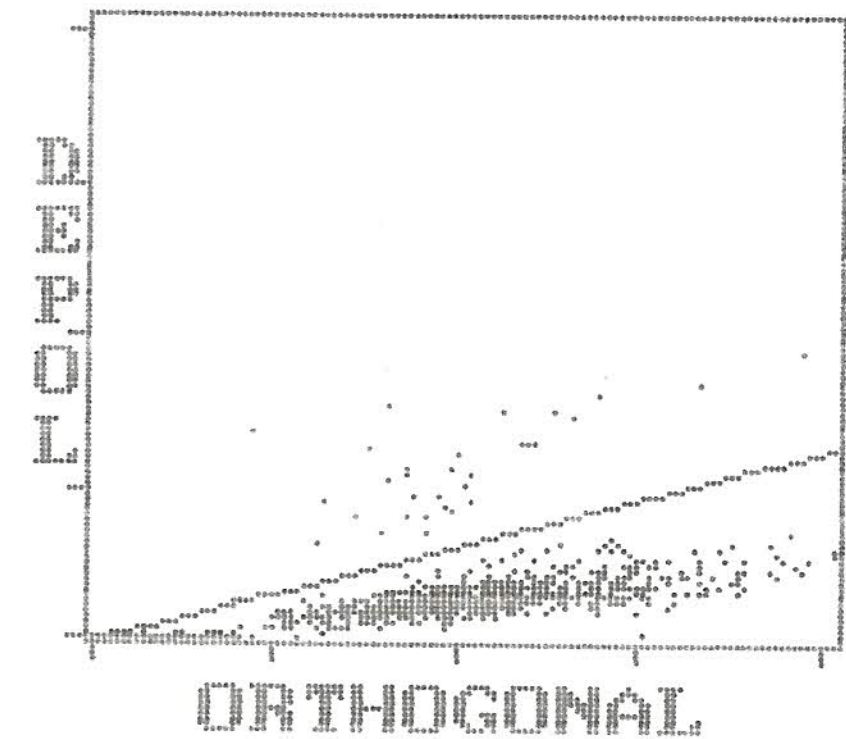
Specimen ID 234
Patient EMMANUEL SERVIN
Sex M DOB
Dr LOUST[illegible]
Param: 1 Limits: 1

Feb 18 2017 11:58
Operator ID 549
Sequence # 6636
Open Sampler

Certificado por el Consejo Estatal para la Acreditación Y Certificación Profesional No. CECAP-00030

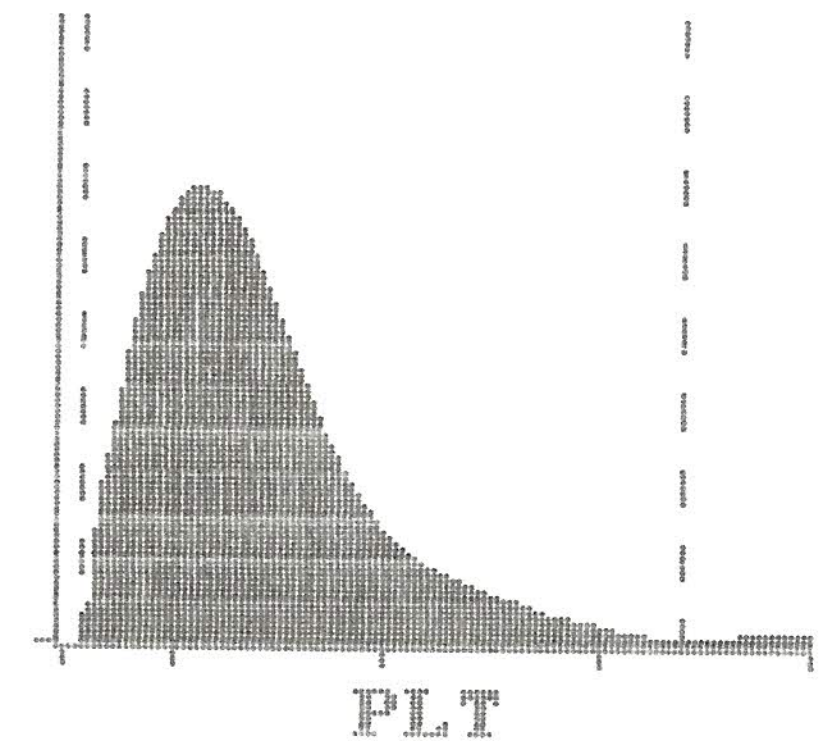
WBC:	8.3	K/uL	
NEU:	4.3	52.6	%N
LYM:	3.0	35.8	%L
MONO:	0.7	8.1	%M
EOS:	0.1	1.7	%E
BASO:	0.1	1.7	%B





RBC:	5.81	M/uL
HGB:	15.8	g/dL
HCT:	49.1	%
MCV:	84.5	fL
MCH:	27.1	pg
MCHC:	32.1	g/dL
RDW:	13.2	%





PLT:	237.	K/uL
MPV:	9.0	fL

PATIENT LIMITS SET 1

WBC: 4.5-11.0		RBC: 4.00-6.10	PLT: 150.-450.
NEU: 2.5-45.0	7.0-75.0 %N	HGB: 13.0-17.0	MPV: 7.4-10.4
LYM: 1.5-23.0	4.5-45.0 %L	HCT: 40.0-50.0	
MONO: 0.0- 2.0	2.0- 9.0 %M	MCV: 80.0-99.0	
EOS: 0.0- 1.2	0.4- 4.0 %E	MCH: 26.0-34.0	
BASO: 0.0- 0.2	0.2- 1.0 %B	MCHC: 32.0-36.0	
		RDW: 11.5-14.5	

Miembro del Colegio de Químicos de Chih. Miembro de la ambc
V. Guerrero #755 * Tel. (625) 581-55-58 * Cd. Cuauhtémoc, Chih.
E-mail: qfblucaronti@yahoo.com.mx





Nombre : EMMANUEL SERVIN RAMOS

Sexo : M

Fecha 18/02/2017

Nombre del doctor LOUSTAUNAU

	Valor	Valor De Referencia	Unidades	Nota
TIPO Y RH				
GRUPO	" O "	SR	SU	
Rh	POSITIVO	sr	su	
QUIMICA SANGUINEA				
GLUCOSA	75.0	70 - 100	mg/dl	
UREA	27.0	15.0 - 45.0	mg/dl	
CREATININA	1.00	0.6 - 1.3	mg/dl	
ACIDO URICO	7.40	2.6 - 7.5	mg/dl	
TRIGLICERIDOS				
RESULTADOS	78.4	10.0 - 150.0	mg/dl	
COLESTEROL				
RESULTADO	174.0	100 - 200	mg/dl	
EXAMEN GENERAL DE ORINA				
VOLUMEN	30 ML	INDEFINIDO		
COLOR	AMARILLO PAJA	AMARILLO PAJA		
OLOR	SUIGENERIS	SUIGENERIS		
ASPECTO	LIG TURBIO	TRANSPARENTE		
EXAMEN QUIMICO				
pH	6.0	5.0 - 6.5		
DENSIDAD	1.030	1.000 - 1.030		
PROTEINAS	NEG	NEGATIVO		
CETONAS	N EG	NEGATIVO		
BILIRRUBINAS	NEG	NEGATIVO		
HEMOGLOBINA	NEG	NEGATIVO		
NITRITOS	NEG	NEGATIVO		
UROBILINOGENO	NEG	NEGATIVO		

Q.F.B. Luis Carlos Ramírez - Centro Médico Sierra
V. Guerrero #755 • Tel. (625) 581-55-58 • Cd. Cuauhtémoc, Chih.





Nombre : EMMANUEL SERVIN RAMOS

Sexo : M

Fecha

Nombre del doctor

18/02/2017

LOUSTAUNAU

	Valor	Valor De Referencia		Unidades	Nota
SEDIMENTO URINARIO					
LEUCOCITOS	1 X C	1 - 3	X CAMPO		
ERITROCITOS	CERO	1 - 2	X CAMPO		
CELULAS	ESCASAS		ESCASAS		
BACTERIAS	ESCASAS		ESCASAS		
CRISTALES	NO SE OBS		NEGATIVO		
CILINDROS	NO SE OBS		NEGATIVO		
LEVADURAS	NO SE OBS		NEGATIVO		
TRICHOMONAS	NO SE OBS		NEGATIVO		
OPIACEOS					
RESULTADOS	NEGATIVO		NEGATIVO		
ANFETAMINAS					
RESULTADOS	NEGATIVO		NEGATIVO		
BARBITURICOS					
RESULTADOS	NEGATIVO		NEGATIVO		
CANABINOIDES					
RESULTADOS	NEGATIVO		NEGATIVO		
COCAINA					
RESULTADOS	NEGATIVO		NEGATIVO		

Q.F.B. Luis Carlos Ramírez - Centro Médico Sierra

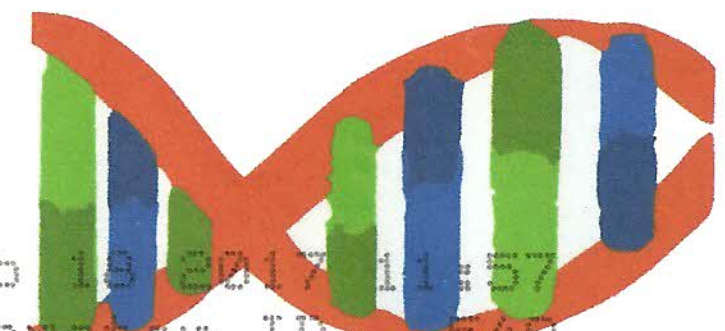
V. Guerrero #755 • Tel. (625) 581-55-58 • Cd. Cuauhtémoc, Chih.





Laboratorio Computarizado de Análisis Clínicos

Q.F.B. Luis Carlos Ramírez O.
Centro Médico Sierra

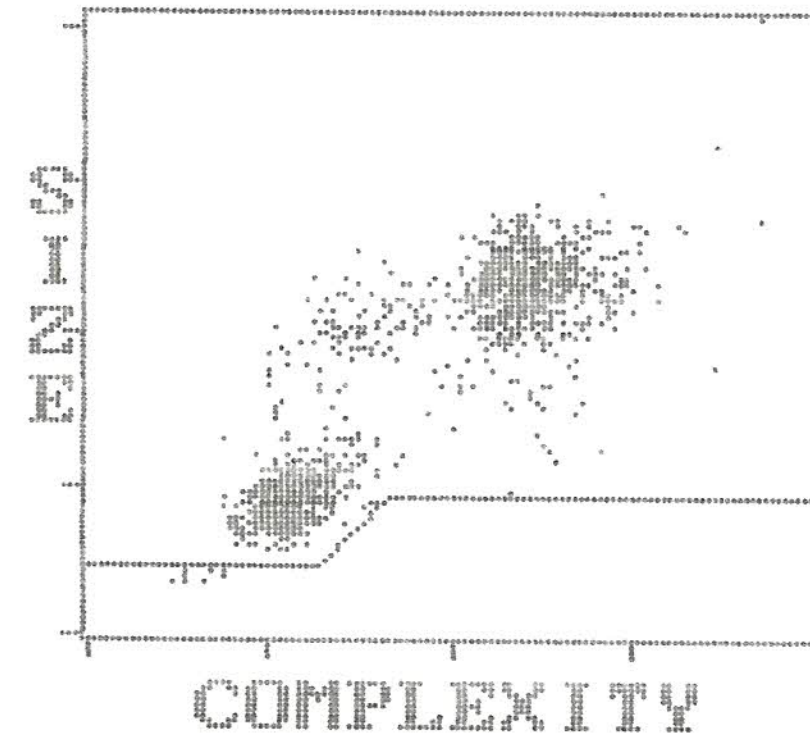


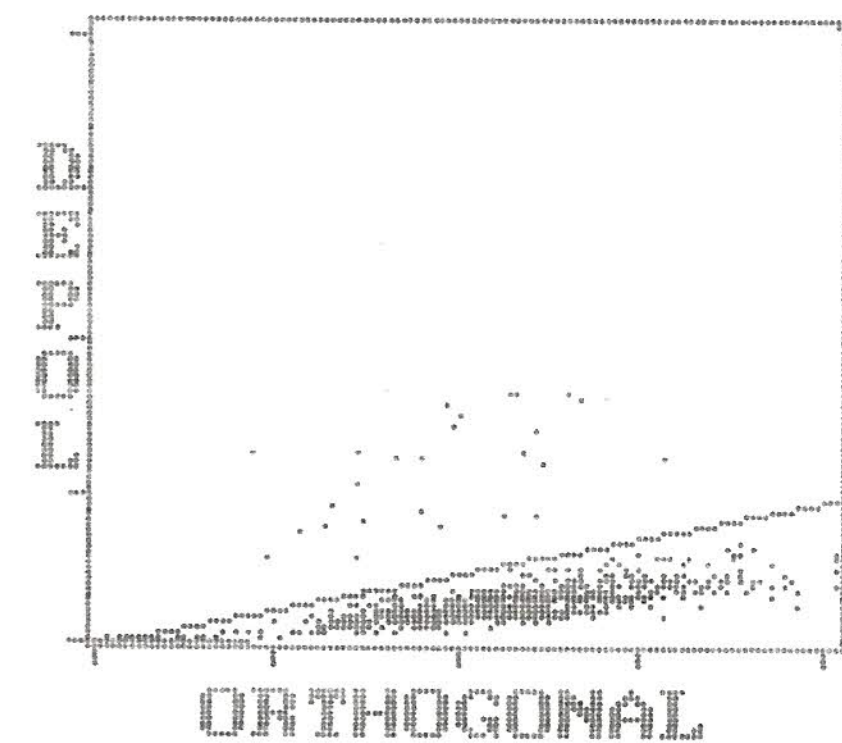
Certificado por el Consejo Estatal para la Acreditación Y Certificación Profesional No. CECAP-00030

Specimen ID 233
Patient JUAN CARLOS CHAV
Sex F DOB
Dr LOUST
Param: 1 Limits: 1

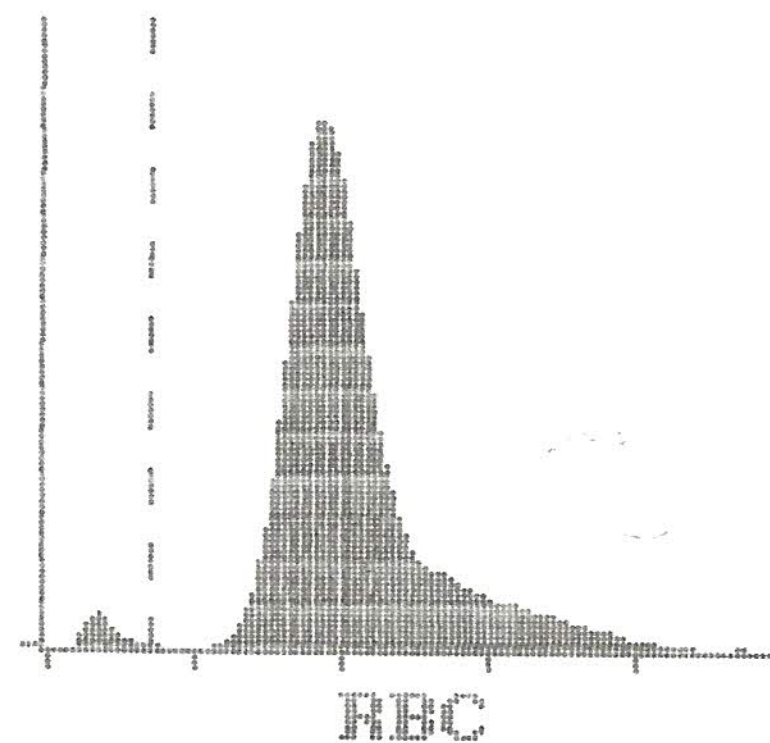
Feb 18 2017 11:57
Operator ID 549
Sequence # 6635

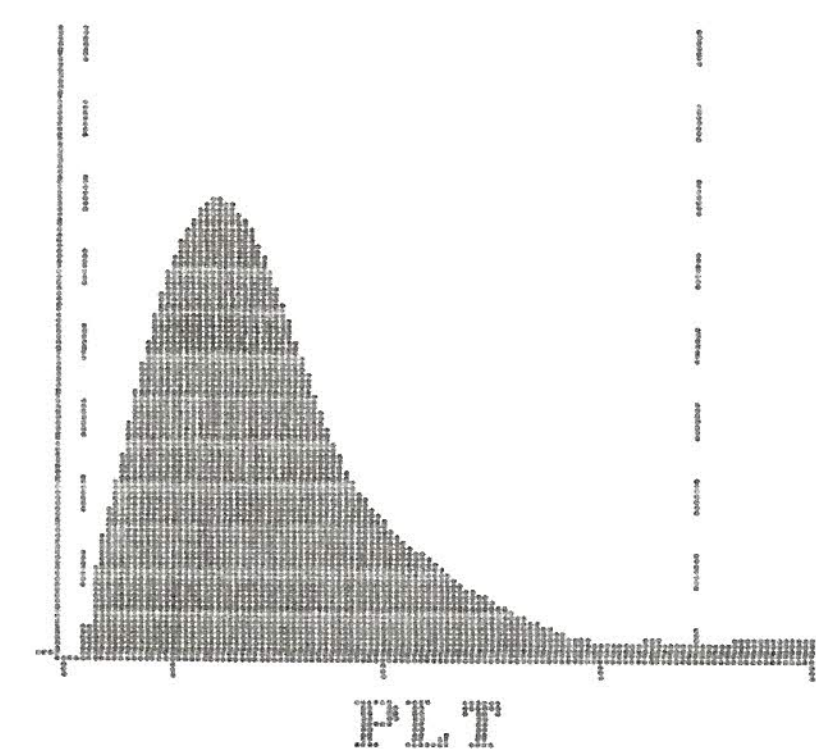
WBC:	10.9	K/uL	
NEU:	5.1	46.9	%N
LYM:	4.6	42.5	%L
MONO:	0.8	7.4	%M
EOS:	0.2	1.8	%E
BASO:	0.2	1.5	%B





RBC:	5.81	M/uL
HGB:	15.9	g/dL
HCT:	50.1	%
MCV:	86.2	fL
MCH:	27.3	pg
MCHC:	31.7	g/dL
RDW:	12.9	%





PLT:	205.	K/uL
MPV:	9.1	fL

PATIENT LIMITS SET 1

WBC:	4.5-11.0			RBC:	4.00-6.10	PLT:	150.-450.
NEU:	2.5-45.0	7.0-75.0	%N	HGB:	13.0-17.0	MPV:	7.4-10.4
LYM:	1.5-23.0	4.5-45.0	%L	HCT:	40.0-50.0		
MONO:	0.0- 2.0	2.0- 9.0	%M	MCV:	80.0-99.0		
EOS:	0.0- 1.2	0.4- 4.0	%E	MCH:	26.0-34.0		
BASO:	0.0- 0.2	0.2- 1.0	%B	MCHC:	32.0-36.0		
				RDW:	11.5-14.5		

Miembro del Colegio de Químicos de Chih. Miembro de la ambc
V. Guerrero #755 * Tel. (625) 581-55-58 * Cd. Cuauhtémoc, Chih.
E-mail: qfblucaronti@yahoo.com.mx





Nombre : JUAN CARLOS CHAVEZ OLIVAS

Sexo : F

Fecha 18/02/2017

Nombre del doctor LOUSTAUNAU

	Valor	Valor De Referencia	Unidades	Nota
TIPO Y RH				
GRUPO	" O "	SR	SU	
Rh	POSITIVO	sr	su	
QUIMICA SANGUINEA				
GLUCOSA	79.0	70 - 100	mg/dl	
UREA	22.0	15.0 - 45.0	mg/dl	
CREATININA	0.91	0.6 - 1.3	mg/dl	
ACIDO URICO	6.80	2.6 - 7.5	mg/dl	
TRIGLICERIDOS				
RESULTADOS	113.0	10.0 - 150.0	mg/dl	
COLESTEROL				
RESULTADO	202.0	100 - 200	mg/dl	
EXAMEN GENERAL DE ORINA				
VOLUMEN	40 ML	INDEFINIDO		
COLOR	AMARILLO PAJA	AMARILLO PAJA		
OLOR	SUIGENERIS	SUIGENERIS		
ASPECTO	LIG TURBIO	TRANSPARENTE		
EXAMEN QUIMICO				
pH	7.0	5.0 - 6.5		
DENSIDAD	1.018	1.000 - 1.030		
PROTEINAS	NEG	NEGATIVO		
CETONAS	N EG	NEGATIVO		
BILIRRUBINAS	NEG	NEGATIVO		
HEMOGLOBINA	NEG	NEGATIVO		
NITRITOS	NEG	NEGATIVO		
UROBILINOGENO	NEG	NEGATIVO		

Q.F.B. Luis Carlos Ramírez - Centro Médico Sierra

V. Guerrero #755 • Tel. (625) 581-55-58 • Cd. Cuauhtémoc, Chih.





Nombre : JUAN CARLOS CHAVEZ OLIVAS

Sexo : F

Fecha

Nombre del doctor

18/02/2017

LOUSTAUNAU

	Valor	Valor De Referencia	Unidades	Nota
SEDIMENTO URINARIO				
LEUCOCITOS	1 X C	1 - 3 X CAMPO		
ERITROCITOS	CERO	1 - 2 X CAMPO		
CELULAS	ESCASAS	ESCASAS		
BACTERIAS	ESCASAS	ESCASAS		
CRISTALES	NO SE OBS	NEGATIVO		
CILINDROS	NO SE OBS	NEGATIVO		
LEVADURAS	NO SE OBS	NEGATIVO		
TRICHOMONAS	NO SE OBS	NEGATIVO		
OPIACEOS				
RESULTADOS	NEGATIVO	NEGATIVO		
ANFETAMINAS				
RESULTADOS	NEGATIVO	NEGATIVO		
BARBITURICOS				
RESULTADOS	NEGATIVO	NEGATIVO		
CANABINOIDES				
RESULTADOS	NEGATIVO	NEGATIVO		
COCAINA				
RESULTADOS	NEGATIVO	NEGATIVO		

Q.F.B. Luis Carlos Ramírez - Centro Médico Sierra
V. Guerrero #755 • Tel. (625) 581-55-58 • Cd. Cuauhtémoc, Chih.





Diagnóstico por Imagen Sierra

Av. Vicente Guerrero No. 755 Tels. 581-0001 y 581-0011
Cd. Cuauhtémoc, Chih.

Fecha 18 FEBRERO 2017.

Nombre JESUS ALBERTO PAREDES PAREDES

Diagnóstico Clínico

Edad 25 AÑOS

Estudio TELE TORAX Y AP Y LAT. COL. LUMBAR

Estimado Dr. JOAQUIN ANTONIO LOUSTAUNAU MINJAREZ

Le envío el resultado de estudio practicado a su paciente

El estudio radiologico demuestra una silueta cardiovascular normal, hilios y mediastino sin alteraciones, las estructuras pleuropulmonares son normales, senos costodiafragmáticos libres, diafragmas, tráquea y torax óseo normales.

El estudio de columna lumbar se realizó en bipedestación demostrándose escoliosis lumbar de convexidad izquierda, apófisis y pedículos normales, no hay desnivel pélvico, la placa lateral demuestra una lordosis normal y amplitud sin alteraciones de los espacios intervertebrales, no hay signos de discartrosis, retrolistesis ni colapsos vertebrales.

CARDIOVASCULAR Y PLEUROPULMONAR NORMALES, ESCOLIOSIS DE LA COLUMNA LUMBAR DE CONVEXIDAD IZQUIERDA, RESTO SIN ALTERACIONES.

CONCLUSIÓN:

Atentamente:

Dr. Apolo García Martínez

Médico Radiologo



Diagnóstico por Imagen Sierra

Av. Vicente Guerrero No. 755 Tels. 581-0001 y 581-0011
Cd. Cuauhtémoc, Chih.

Fecha 18 FEBRERO 2017.

Nombre EMMANUEL SERVIN RAMOS

Diagnóstico Clínico

Edad 23 AÑOS

Estudio TELE TORAX Y AP Y LAT. COL. LUMBAR

Estimado Dr. JOAQUIN ANTONIO LOUSTAUNAU MINJAREZ
Le envío el resultado de estudio practicado a su paciente

El estudio radiològico del tòrax demuestra una silueta cardiovascular normal, hilios y mediastino sin alteraciones, las estructuras pleuropulmoares son normales, senos costodiafragmàtcos libres, diafragmas, tràquea y tórax òseo normales.

El estudio de columna lumbar se realizo en bipedestación demostrándose una densidad òsea normal, se observa una muy leve escoliosis lumbar de convexidad izquierda que se considera no tiene traducción patológica, apófisis y pedículos normales, la placa lateral es normal, espacios intervertebrales con amplitud normal ,no hay signos de discartrosis, retrolistesis ni colapsos vertebrales.

CONCLUSION:

CARDIVASCULAR Y PLEUROPULMONAR NORMALES, MUY LEVE ESCOLIOSIS LUMBAR DE CONVEXIDAD IZQUIERDA QUE SE CONSIDERA NO TIENE TRADUCCION PATOLOGICA, RESTO NORMAL, NO HAY EVIDENCIA DE DISCARTROSIS, RETROLISTESIS NI COLAPSOS VERTEBRALES

Atentamente:

Dr. Apolo García Martínez

Médico Radiologo



Diagnóstico por Imagen Sierra

Av. Vicente Guerrero No. 755 Tels. 581-0001 y 581-0011
Cd. Cuauhtémoc, Chih.

Fecha 18 FEBRERO 2017.

Nombre JESUS OMAR RAMOS SERVIN

Diagnóstico Clínico

Edad 19 AÑOS

Estudio TELE TORAX Y AP Y LAT. COL. LUMBAR

Estimado Dr. JOAQUIN ANTONIO LOUSTAUNAU MINJAREZ

Le envío el resultado de estudio practicado a su paciente

El estudio radiològico del tòrax demuestra una silueta cardiovascular normal, hilios y mediastino sin alteraciones, las estructuras pleuropulmoares son normales, senos costodiafragmàtcos libres, diafragmas, tràquea y tórax òseo normales.

El estudio de columna lumbar se realizo en bipedestación demostrándose una densidad òsea normal, se observa una muy leve escoliosis lumbar de convexidad izquierda que se considera no tiene traducción patológica, apófisis y pedículos normales, la placa lateral es normal, espacios intervertebrales con amplitud normal ,no hay signos de discartrosis, retrolistesis ni colapsos vertebrales.

CONCLUSION:

CARDIVASCULAR Y PLEUROPULMONAR NORMALES, MUY LEVE ESCOLIOSIS LUMBAR DE CONVEXIDAD IZQUIERDA QUE SE CONSIDERA NO TIENE TRADUCCION PATOLOGICA, RESTO NORMAL

Atentamente:

Dr. Apolo García Martínez

Médico Radiologo



Diagnóstico por Imagen Sierra

Av. Vicente Guerrero No. 755 Tels. 581-0001 y 581-0011
Cd. Cuauhtémoc, Chih.

Fecha 18 FEBRERO 2017.

Nombre JUAN CARLOS CHAVEZ OLIVAS

Diagnóstico Clínico

Edad 21 AÑOS

Estudio TELE TORAX Y AP Y LAT. COL. LUMBAR

Estimado Dr. JOAQUIN ANTONIO LOUSTAUNAU MINJAREZ
Le envío el resultado de estudio practicado a su paciente

El estudio radiològico del tòrax demuestra una silueta cardiovascular normal, hilios y mediastino sin alteraciones, las estructuras pleuropulmoares son normales, senos costodiafragmàtcos libres, diafragmas, tràquea y tórax òseo normales.

El estudio de columna lumbar se realizo en bipedestación demostrándose una densidad òsea normal, no hay evidencia de escoliosis, apófisis y pedículos normales, la placa lateral es normal, espacios intervertebrales con amplitud normal ,no hay signos de discartrosis, retrolistesis ni colapsos vertebrales.

CARDIVASCULAR Y PLEUROPULMONAR NORMALES, COLUMNA LUMBAR NORMAL.

CONCLUSIÓN:

Atentamente:
Dr. Apolo Garcia Martínez
Médico Radiologo



Diagnóstico por Imagen Sierra

Av. Vicente Guerrero No. 755 Tels. 581-0001 y 581-0011
Cd. Cuauhtémoc, Chih.

Fecha 18 FEBRERO 2017.

Nombre JESUS PLUTARCO DOMINGUEZ VARGAS

Diagnóstico Clínico

Edad 38 AÑOS

Estudio TELE TORAX Y AP Y LAT. COL. LUMBAR

Estimado Dr. JOAQUIN ANTONIO LOUSTAUNAU MINJAREZ
Le envío el resultado de estudio practicado a su paciente

El estudio radiològico del tòrax demuestra una silueta cardiovascular normal, hilios y mediastino sin alteraciones, las estructuras pleuropulmoares son normales, senos costodiafragmàtcos libres, diafragmas, tràquea y tórax òseo normales.

El estudio de columna lumbar se realizo en bipedestación demostrándose una densidad òsea normal, no hay evidencia de escoliosis, apófisis y pedículos normales, la placa lateral es normal, espacios intervertebrales con amplitud normal ,no hay signos de discartrosis, retrolistesis ni colapsos vertebrales.

CARDIVASCULAR Y PLEUROPULMONAR NORMALES, COLUMNA LUMBAR NORMAL.

CONCLUSIÓN:

Atentamente:
Dr. Apolo García Martínez
Médico Radiologo